



Radiografia OPT che evidenzia la mancanza dell'incisivo centrale superiore di sinistra con ridotto spazio residuo in arcata



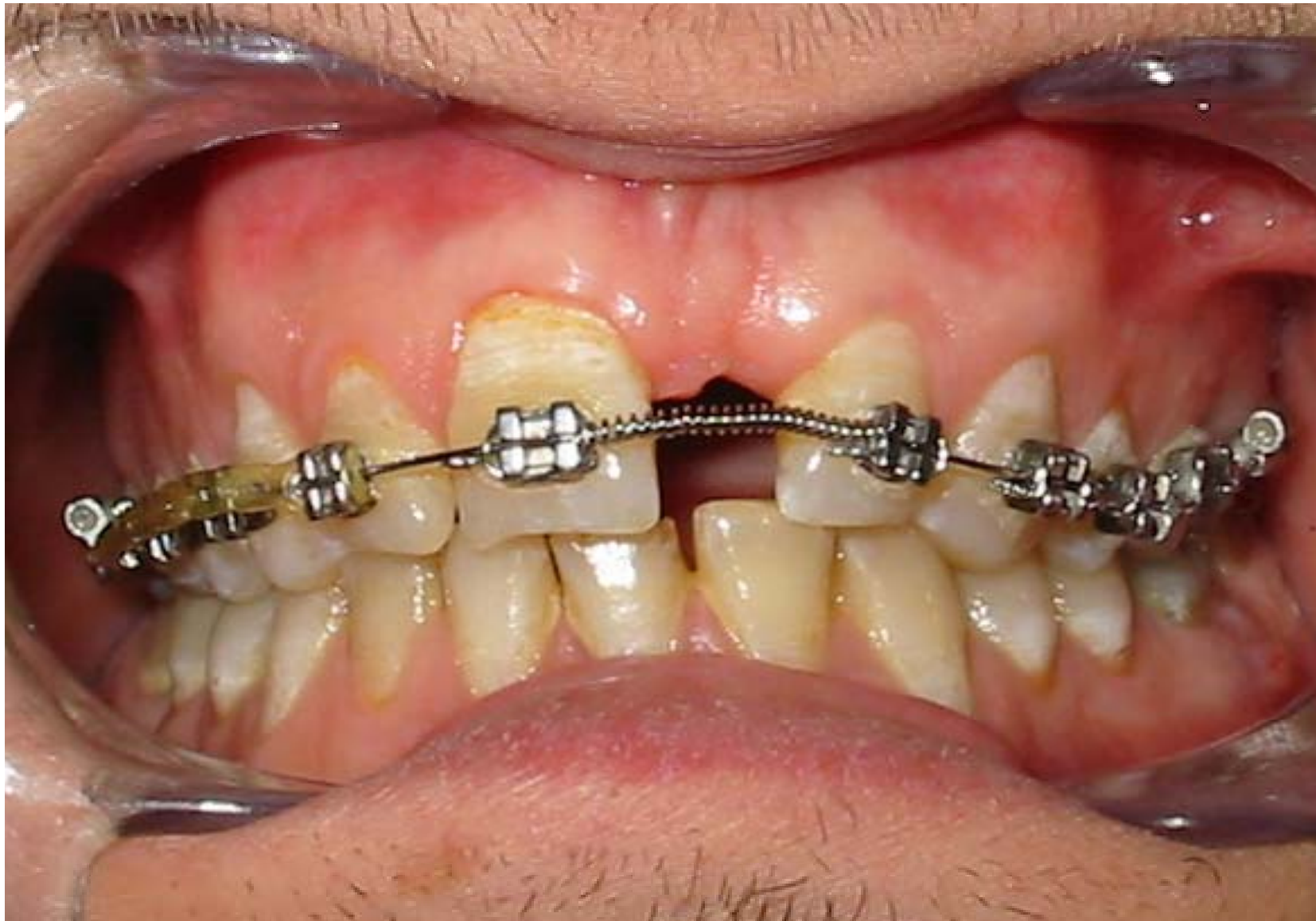

Assenza dell'incisivo centrale superiore di destra per trauma pregresso e con conseguente perdita di spazio per migrazione degli elementi dentari adiacenti. Mediante trattamento ortodontico si procede alla creazione di uno spazio sufficiente, all'inserimento di un impianto e al posizionamento della futura protesi



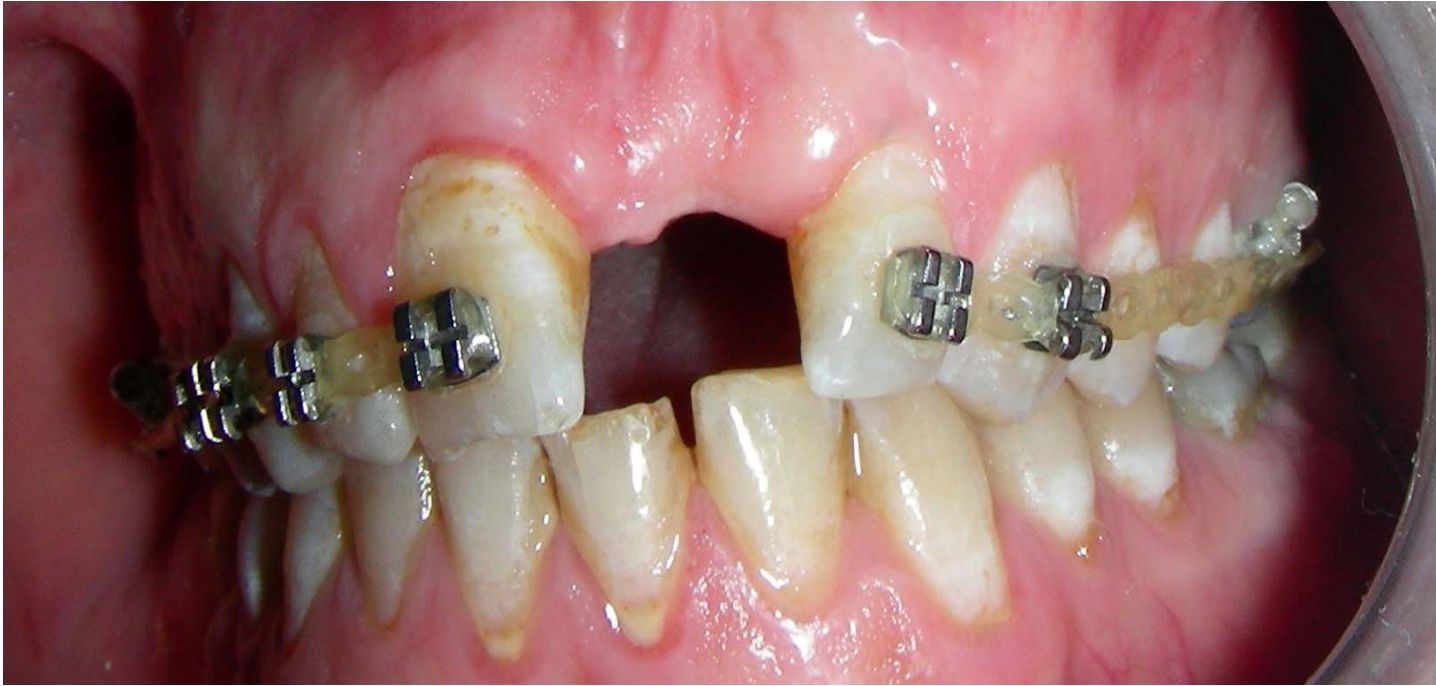

Fine trattamento ortodontico e inserimento impianto a carico immediato







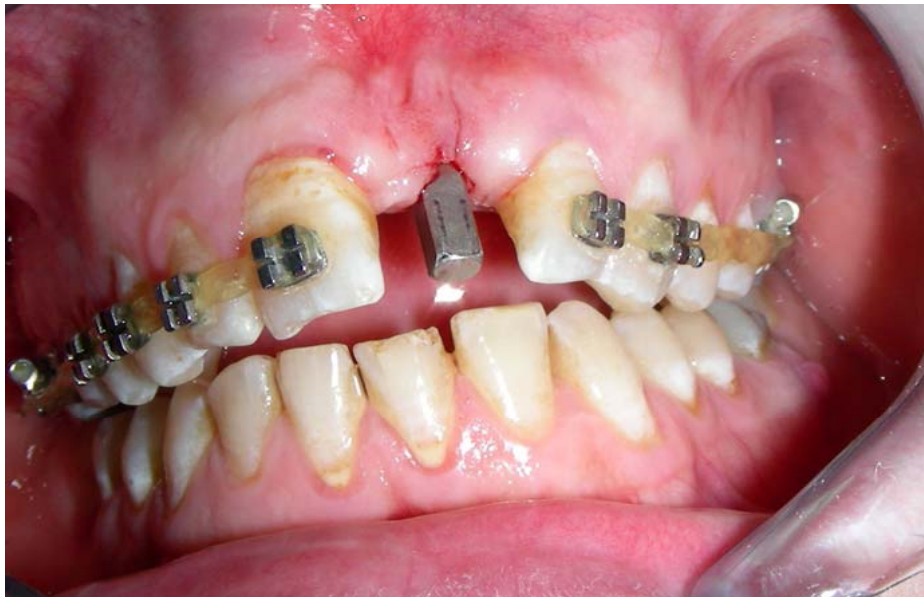

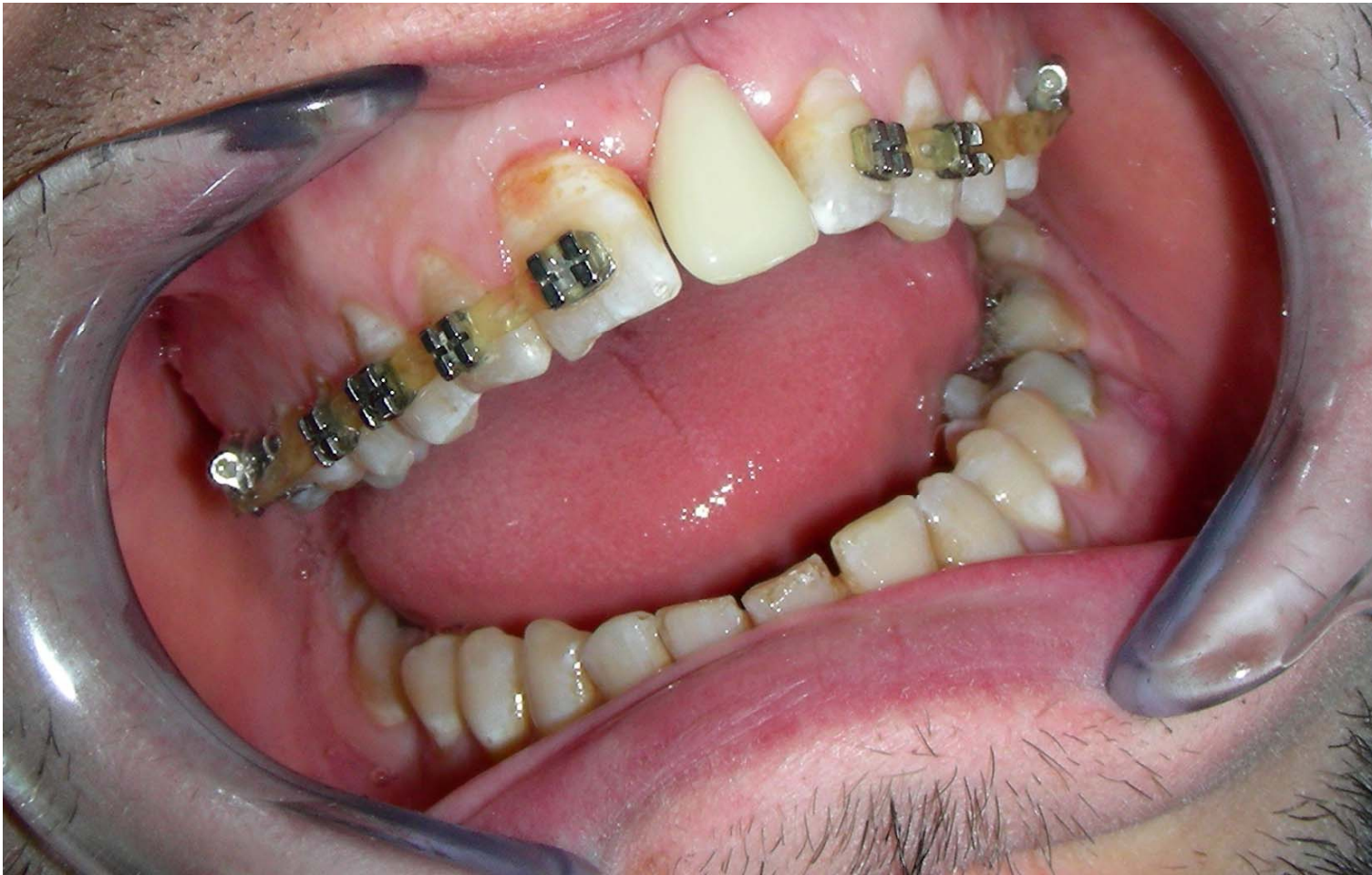

Collocazione di protesi provvisoria nella stessa seduta



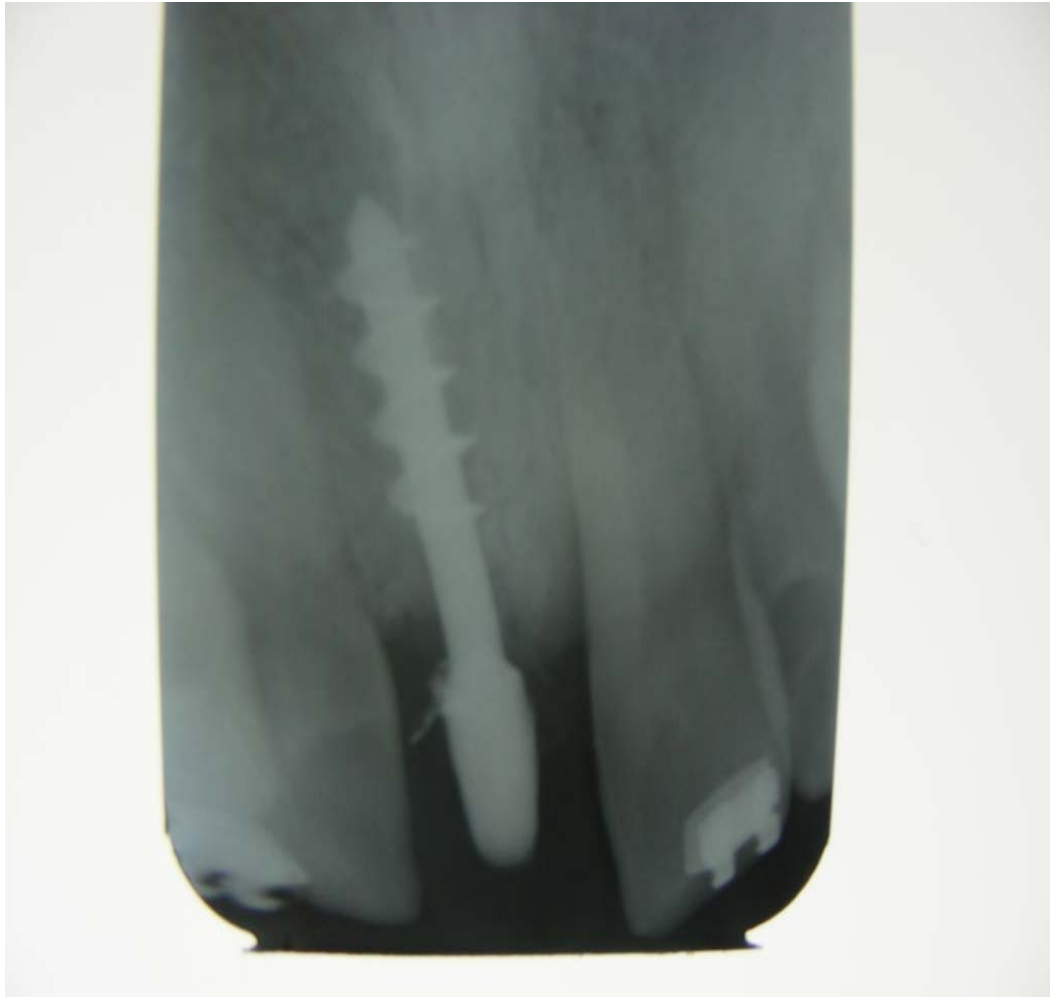

Radiografia endorale di controllo



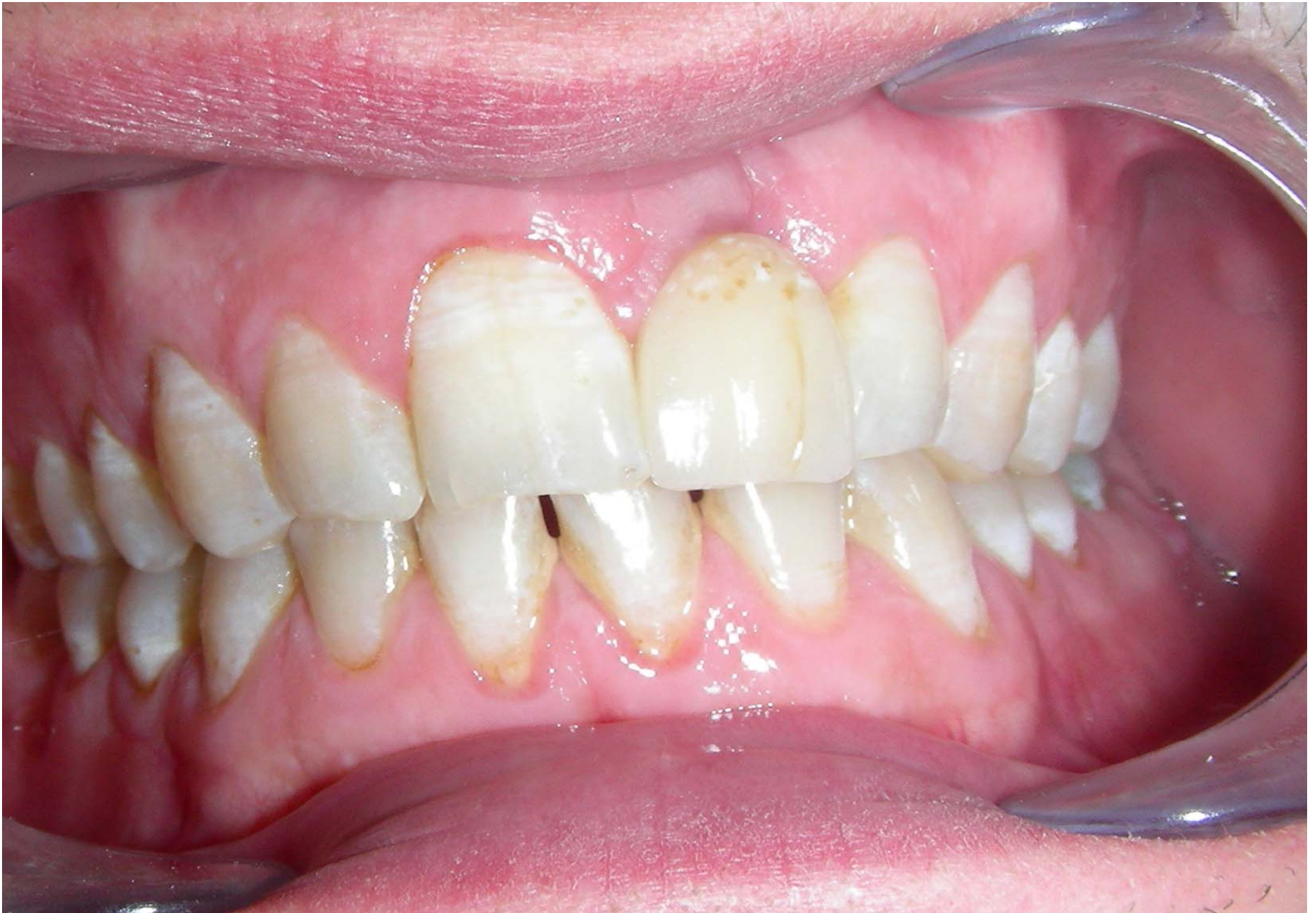

Caso ultimato