



Frattura dell'incisivo centrale di dx



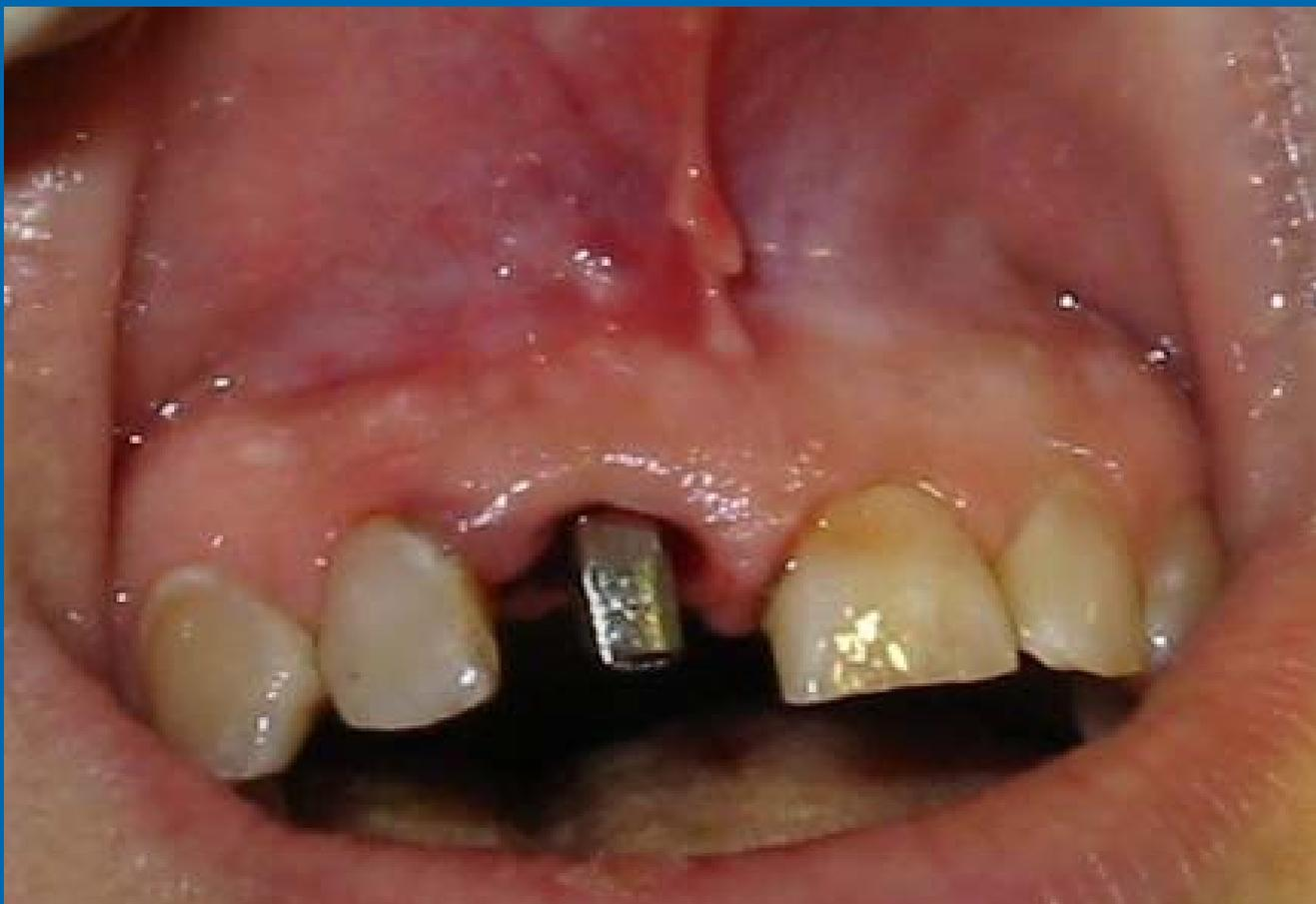

Estrazione del dente fratturato
ed infissione di impianto a carico immediato



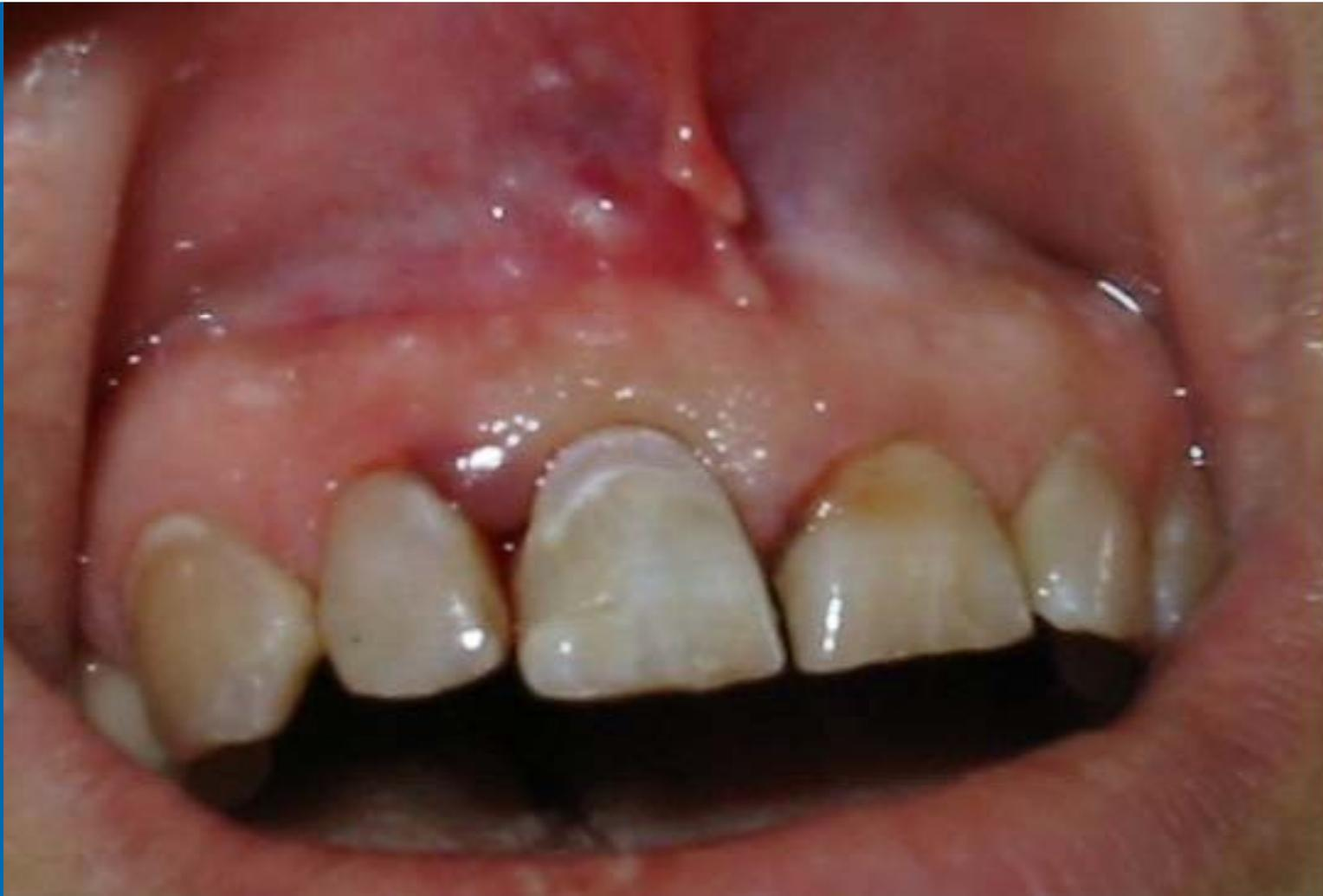

Applicazione immediata di un provvisorio.

In questo caso è stata usata la corona del dente fratturato



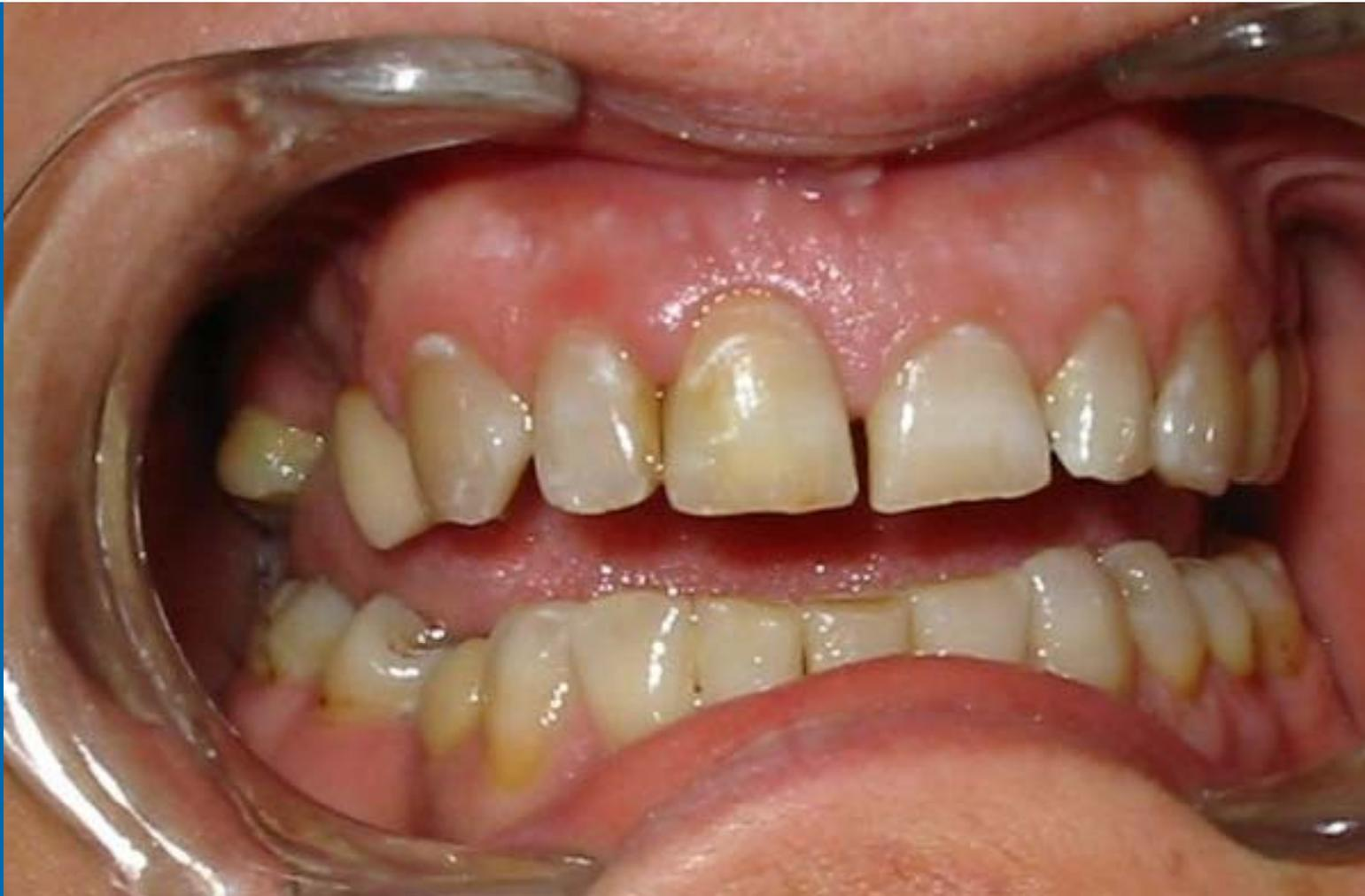

Guarigione dei tessuti molli



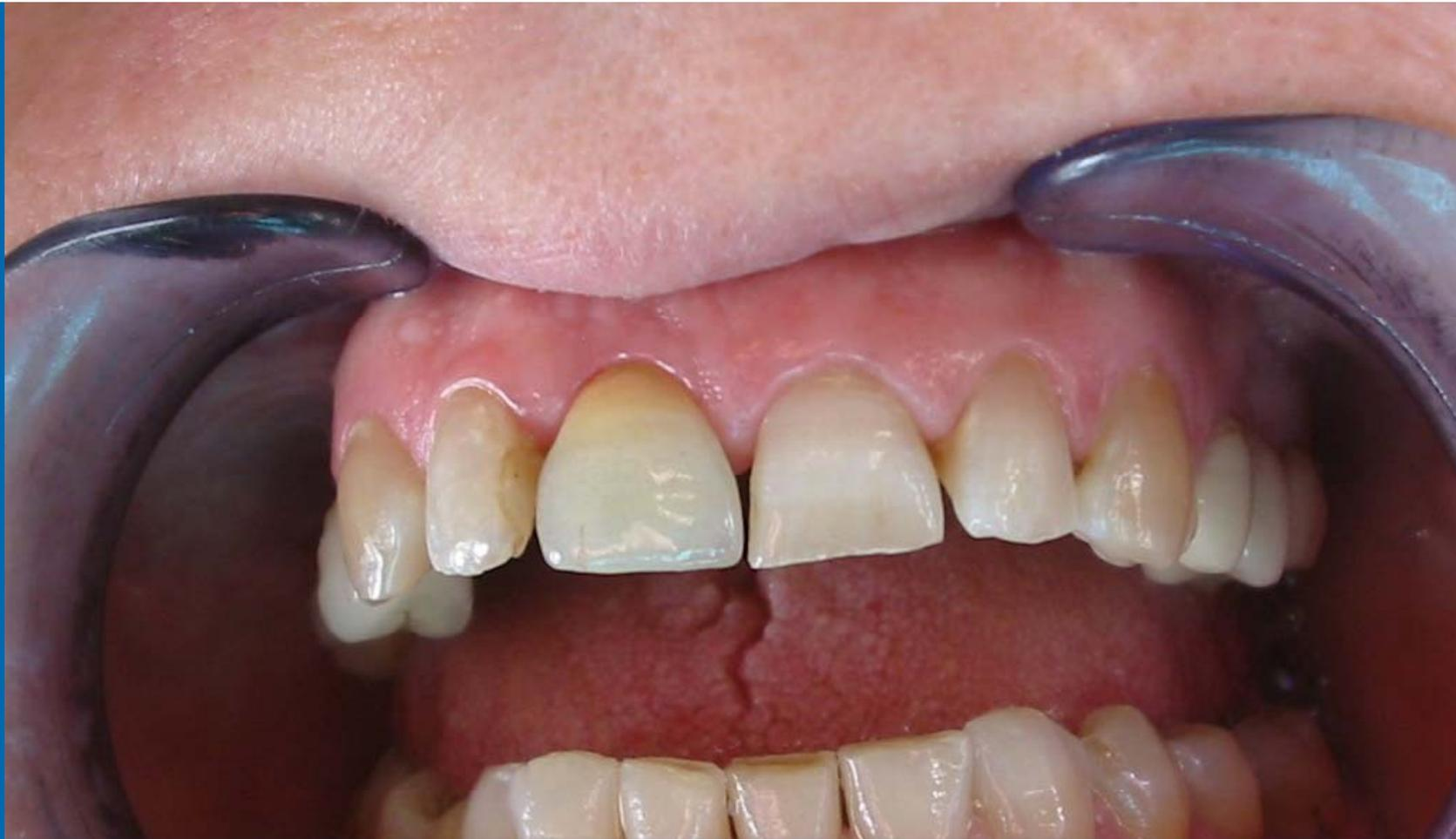

Protesi definitiva



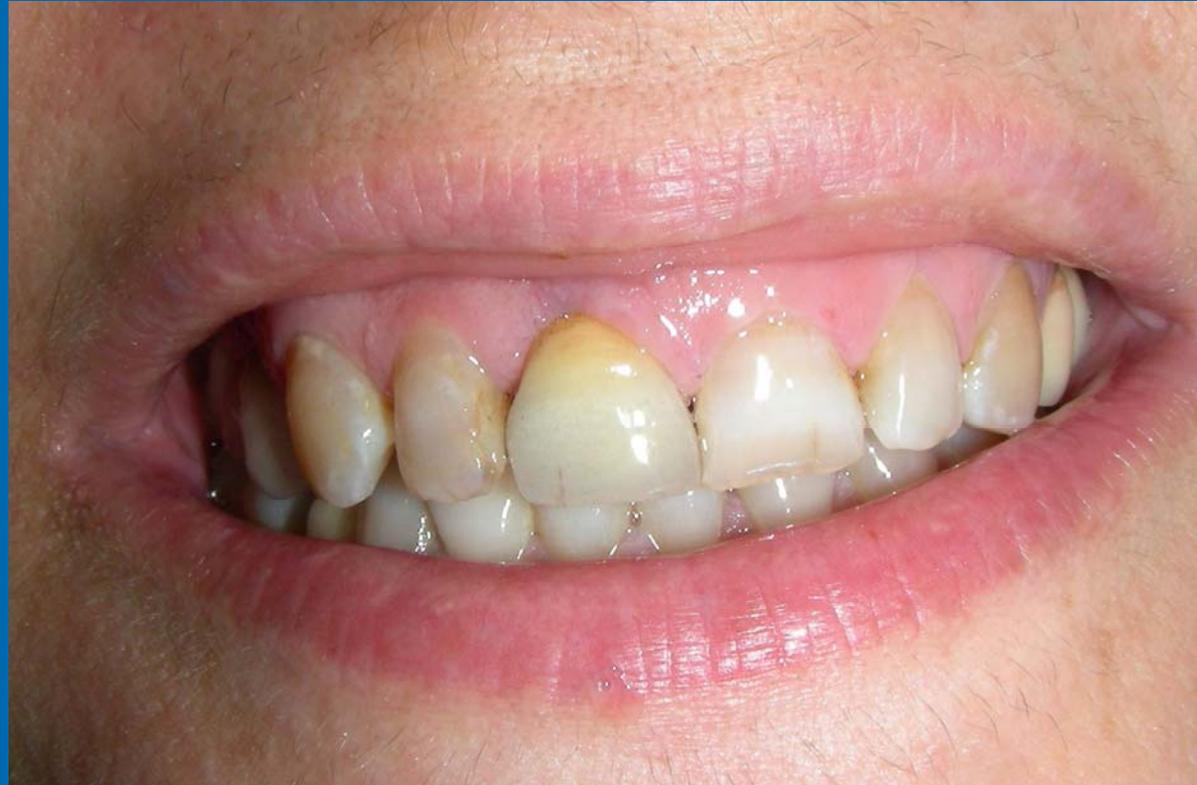

Dopo anni cinque